



Patientin:
Versorgung
der Zähne
14-24 mit
Veneers

Behandler:
Michael Fulbright, D.D.S.
1815 Vía El Prado
Redondo Beach
CA 90277
USA



Zahntechnische Ausführung:
Samuel Lee, CDT, MDC
California Smile
1551 West Redondo Beach Blvd.
Suite 101
Gardena
CA 90247
USA
E-Mail: sam@californiasmile.us



EXZELLENT E DENTALE ÄSTHETIK



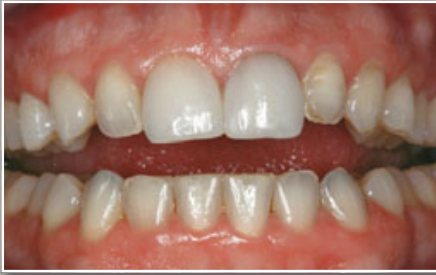

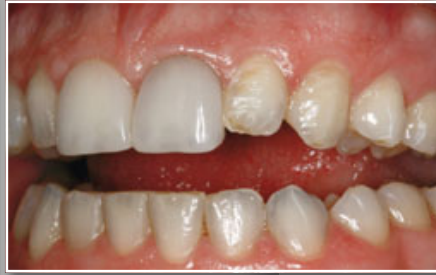

Ausgangssituation:

Unschöne Verfärbungen im Oberkieferfrontzahnbereich (14-24) bei auffällig transluzenter, leicht abradierter Zahnhartsubstanz. Zahn 21 zeigt eine dunkle Verfärbung am Gingivalsaum im Zahnhalsbereich. Alle Zähne sind vital.

Lösung:

Um so viel Zahnschubstanz wie möglich zu erhalten, folgt nach minimalinvasiver Präparation der Zähne 12 bis 24 eine Versorgung mit in Schichttechnik hergestellten Veneers (e.max, Ivoclar Vivadent,

Ellwangen). Diese wurden etwas heller als die natürlichen Zähne und gleichzeitig mit geringerer Transluzenz gefertigt, sodass sie die Verfärbungen maskieren und dennoch natürlich wirken.

